

Hemangioma of the face



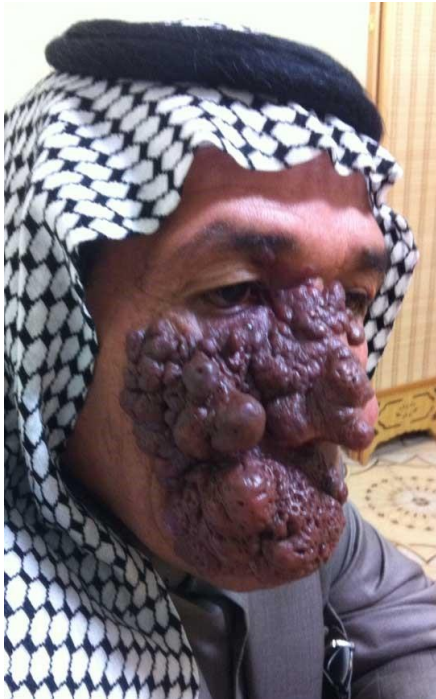

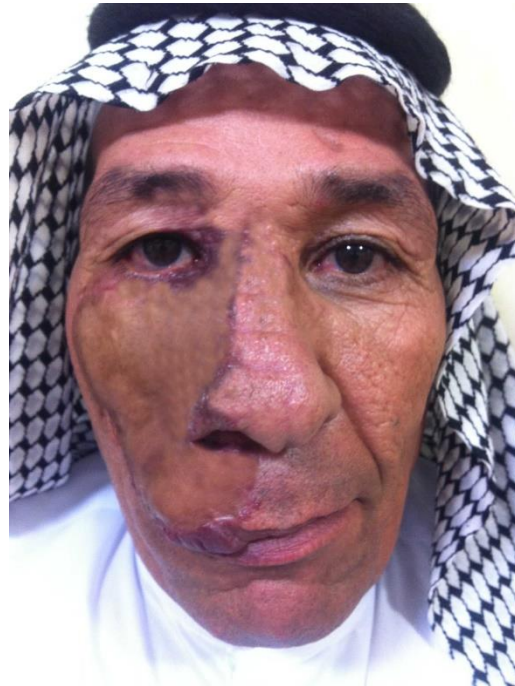

Half of the face has been changed.
56 years male from the south of Iraq (Simawa), known case of angina.
Got the hemangioma since childhood, not been operated, getting bigger through the years, deformity of the right side of the face including the nose, around the right eyelid, the lips and the cheek.
Full general investigations and CT angiography done to identify the feeding vessels and to see the extent of the normal from the abnormal tissue. The operation time was 4 hours by myself with two nurse assistants in Kufa Hospital, Iraq
6 units of blood prepared and skin graft from the right thigh taken, bandaging of the grafted area for 72 hours, bandage removed and successful graft taken by the face.
After the operation patient was very pleased. I did special new modality of post-operative CellSonic VIPP with advice from Professor Andrew Hague, more improvement to the graft and easing the scar and discoloration. I believe that CellSonic VIPP therapy will be of great help in patients with various type of hemangiomas and in enhancing wound healing with minimal scars.

Un varon de 56 años del sur de Irak (Simawa), conocido caso de angina.
Tiene el hemangioma desde la niñez, no ha sido operado, creciendo a lo largo de los años, deformidad del lado derecho de la cara incluyendo la nariz, alrededor del párpado derecho, los labios y la mejilla.
Investigaciones generales completas y angiografía por TC realizadas para identificar los vasos de alimentación y para ver la extensión de lo normal desde el tejido anormal. El tiempo de operación fue de 4 horas por mí mismo con dos auxiliares de enfermería en el Hospital de Kufa, Irak
6 unidades de sangre preparadas y un injerto de piel del muslo derecho tomado, vendaje del área injertada durante 72 horas, el vendaje eliminado y el injerto exitoso tomado por la cara. Después de la operación el paciente estaba muy contento.
Hice la nueva modalidad especial de CellSonic VIPP postoperatorio con el consejo del profesor Andrew Hague, más mejora al injerto y aliviando la cicatriz y la descoloración.

The very important thing I noticed it eased the scar from shrinking the area and should be very helpful in treatment of various degrees of burn. Having said that we all know that the CellSonic machine is very effective in treating emergency painful areas and we can use it to ease the burn pain in emergency departments, hitting two birds with one stone - easing the pain and minimizing the scar.

Special thanks to Professor Andrew Hague in his active participation in this matter.

Thank you

Professor Kareem Belal
FRCS, MRCGP, CCST ER, MbCHB
Senior consultant Surgeon

Creo que CellSonic VIPP terapia será de gran ayuda en pacientes con diversos tipos de hemangiomas y en la mejora de la cicatrización de heridas con cicatrices mínimas.

La cosa muy importante que noté alivió la cicatriz de encogerse del área y debe ser muy provechosa en el tratamiento en varios grados de quemadura. Habiendo dicho que todos sabemos que la máquina de CellSonic VIPP es muy eficaz en el tratamiento de las áreas dolorosas de emergencia y podemos utilizarlo para aliviar el dolor de quemadura en los departamentos de emergencia, golpear dos pájaros con una sola piedra - aliviar el dolor y minimizar la cicatriz.

Un agradecimiento especial al Profesor Andrew Hague por su activa participación en este asunto.

Gracias

Profesor Kareem Belal
FRCS, MRCGP, CCST ER, MbCHB
Consultor senior Cirujano